厦门市妇幼保健院超声图文报告单

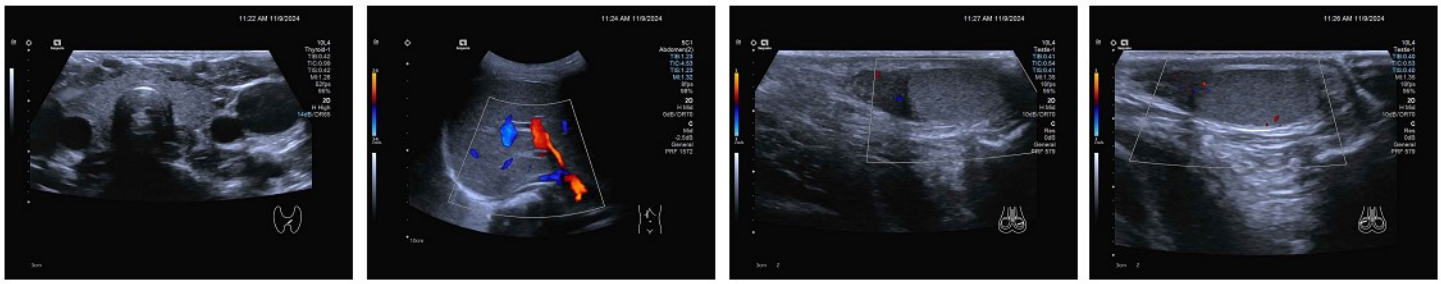
姓名: 董思睿 性别: 男 年龄: 10岁 超 声 号: 241109111

申请科室: 儿童保健科 就诊号: 20294895023 床号: 病人来源: 门诊 仪器型号: SIEMENS

检查部位: 甲状腺、肝胆、肾上腺、睾丸

临床诊断: 矮小症 申请医生： 张继永

检查图像：



超声所见：

经颈部探查：

甲状腺形态正常，左叶大小3.5cmx0.9cmx0.9cm，右叶大小4.0cmx1.1cmx1.2cm，峡部0.30cm，包膜清晰，实质呈等回声，分布均匀，彩色多普勒检查甲状腺实质内血流信号分布未见明显异常。

双侧颈部扫查未见明显异常或肿大淋巴结回声。

经腹部探查：

肝脏大小形态正常，包膜光整，实质回声均匀。肝内管系显示清晰，未见明显扩张，血管走向分布正常，门静脉内径未见增宽，频谱未见明显异常。

胆囊形态大小正常，壁薄，腔内未见明显异常回声。总胆管上段未见扩张。肝内胆管未见明显扩张。

胰腺形态大小正常，实质回声均匀，主胰管未见明显增宽，未见明显异常血流信号。

脾脏厚约3.3cm，包膜完整，内回声均匀，未见明显异常回声及异常血流信号。

双侧肾上腺区未探及明显异常包块回声。

双侧阴囊内均可探及睾丸回声，双侧睾丸形态正常。左侧睾丸大小1.7cmx0.8cmx1.2cm，右侧睾丸大小1.8cmx1.0cmx1.3cm，包膜光整，内部光点细小均匀。

超声提示：

双侧睾丸超声测值如上。

甲状腺、肝、胆、胰、脾未见明显异常。

双侧肾上腺区未探及明显异常包块回声。

检查医生: 高蓉荔 审核医师:

记录人员: 洪小凤 报告医师: 高蓉荔

检查时间: 2024-11-09 11:22:40 打印日期: 2024-11-09 11:28:31

注：本报告仅供临床医师参考。