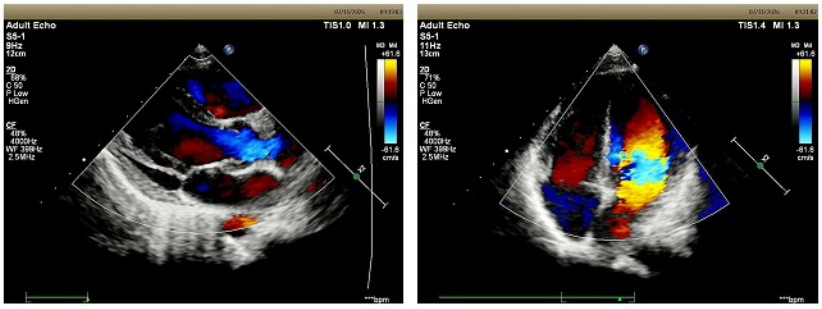
厦门市妇幼保健院超声图文报告单

姓名:	董思睿	性别:	男	年龄: 12岁	超 声 号: 241109111		
申请科室:	儿童保健科	住院号:	20294895028	床号:	病人来源: 门诊	仪器型号:	飞利浦 EPIQ7
检查部位:	心脏						
临床诊断:	矮小症(ISS)				申请医生: 许立军		

检查图像:



AO 2.2 cm	——	LA 2.5 cm	——	RV 1.8 cm	——
PA 1.7 cm	——	IVS 0.7 cm	——	LVDd 4.1 cm	——
LVPWD 0.7 cm	——	LVDs 2.5 cm	——	EF 70 %	50 90

超声所见:

心脏各房室及大血管连接关系正常。各房室大小及各大血管内径正常。房室间隔连续性好,未见明显回声中断。各瓣膜启闭运动好，CDFI示三尖瓣可见少量反流血流信号，余各瓣膜区未见明显异常血流信号。

超声提示:

三尖瓣轻度反流。

检查医生: 吴茂淇　　审核医生:

记录人员: 陈炜琴　　报告医生: 吴茂淇

检查时间: 2026-07-11 9:17:12　　打印时间: 2026-07-11 9:22:31

注：本报告仅供临床医师参考。